

ОРД-ОФТ-23

**Федеральное государственное бюджетное образовательное учреждение высшего образования «Северо-Осетинская государственная медицинская академия»
Министерства здравоохранения Российской Федерации
Кафедра оториноларингологии с офтальмологией**

Курс офтальмологии

КОРОЕВ О.А., КОРОЕВ А.О.

СИТУАЦИОННЫЕ ЗАДАЧИ ДЛЯ ОРДИНАТОРОВ ПО СПЕЦИАЛЬНОСТИ УЛЬТРАЗВУКОВОЕ ИССЛЕДОВАНИЕ В ОФТАЛЬМОЛОГИИ



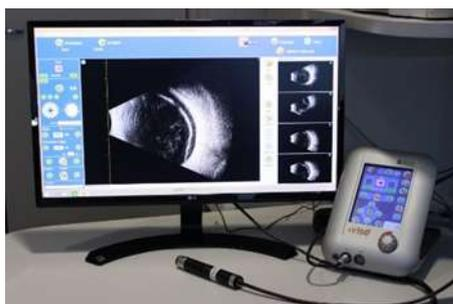

1. Какие изменения в передней камере глаза наблюдаются при УЗИ?



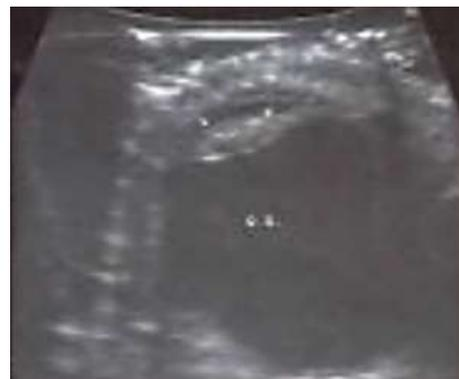

2. Какие изменения в передней камере глаза наблюдаются при УЗИ?



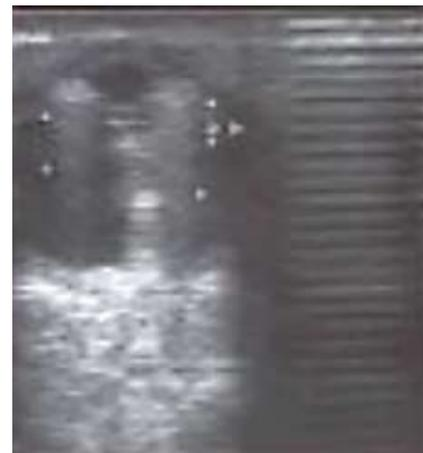

3. Какие изменения хрусталика наблюдаются при УЗИ?



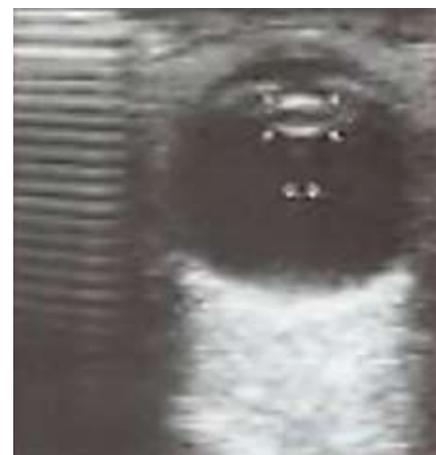

4. Какие изменения хрусталика наблюдаются при УЗИ?



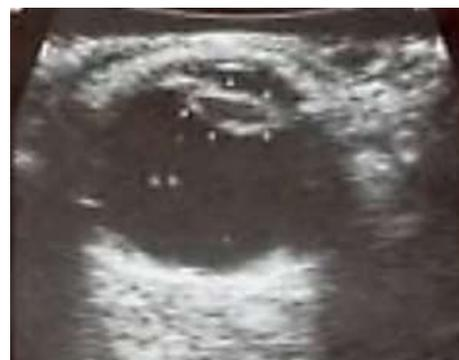

5. Какие изменения хрусталика наблюдаются при УЗИ?



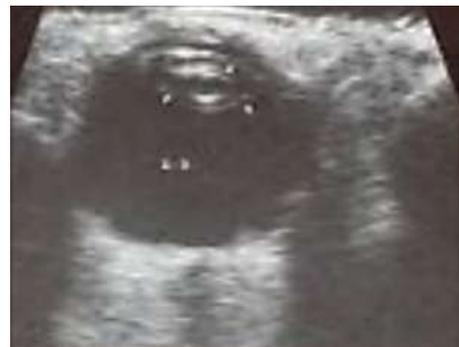

6. Какое изменение положения хрусталика диагностируется при УЗИ?



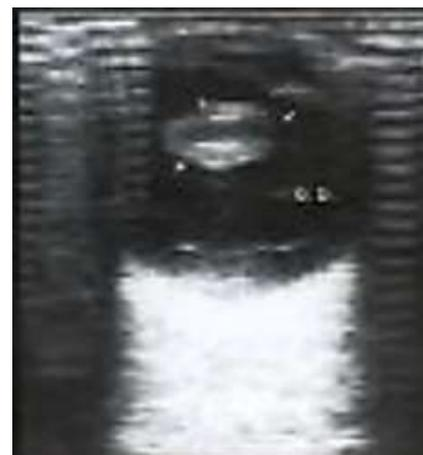

7. Какое изменение положения хрусталика диагностируется при УЗИ?



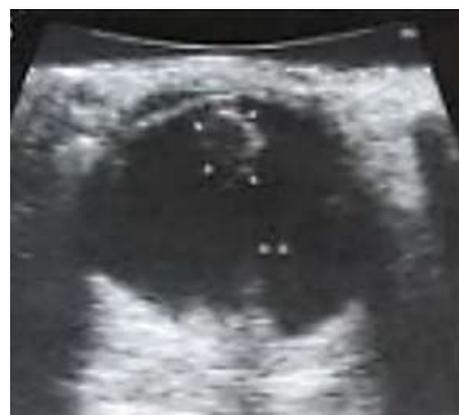

8. Какое изменение положения хрусталика диагностируется при УЗИ?



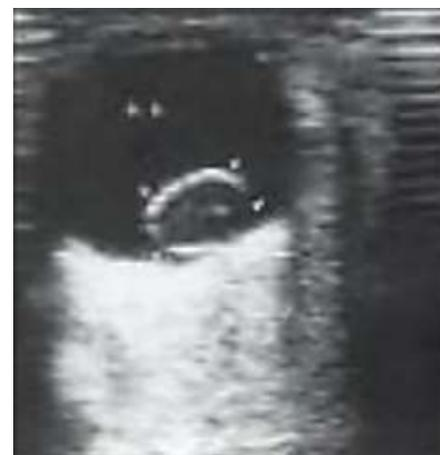

9. Какое изменение положения хрусталика диагностируется при УЗИ?



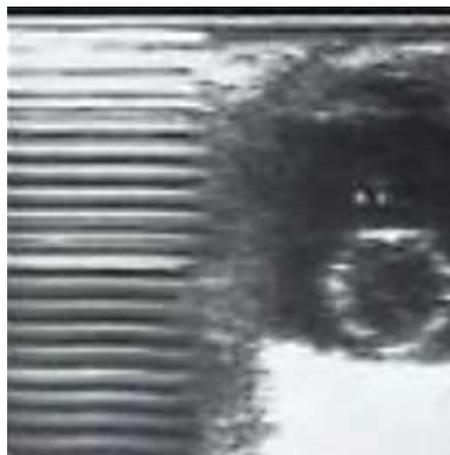

10. Какое изменение положения хрусталика диагностируется при УЗИ?



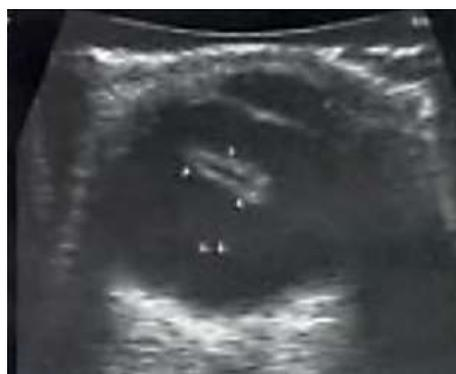

11. В чем Вы видите особенность афакии при УЗИ?



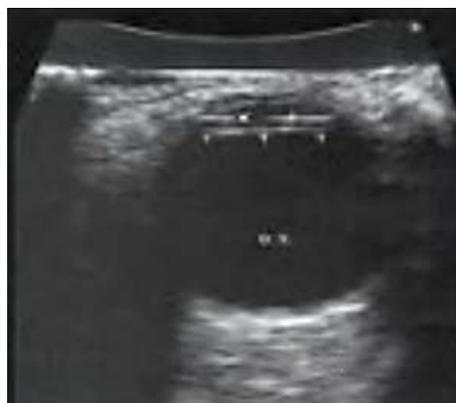

12. Почему на УЗИ виден «хвост кометы»? Почему?



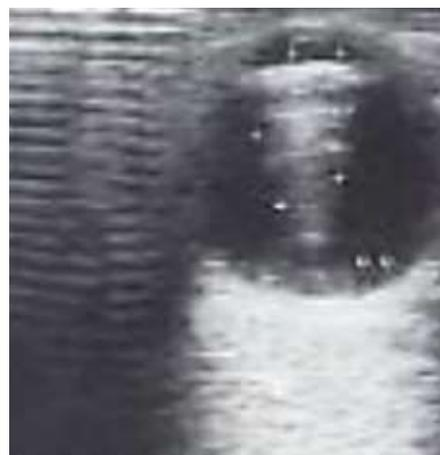

13. Какие изменения стекловидного тела определяются на УЗИ?



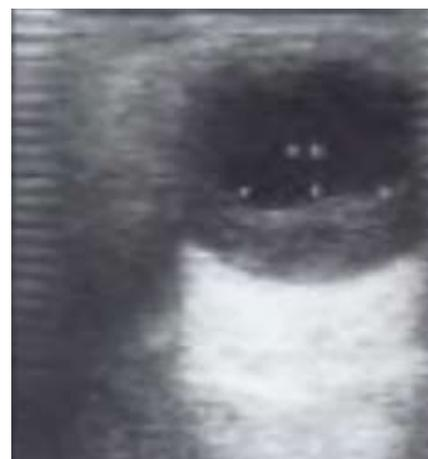

14. Какие изменения стекловидного тела определяются на УЗИ?



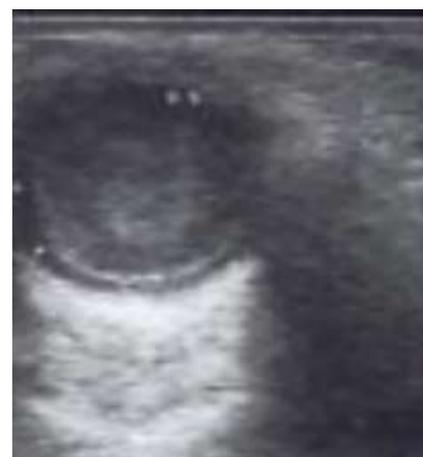

15. Какие изменения стекловидного тела определяются на УЗИ?



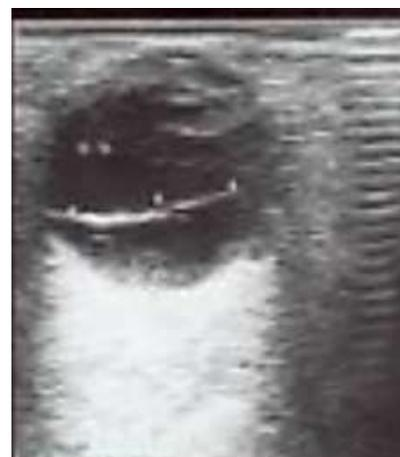

16. Какие изменения стекловидного тела определяются на УЗИ?



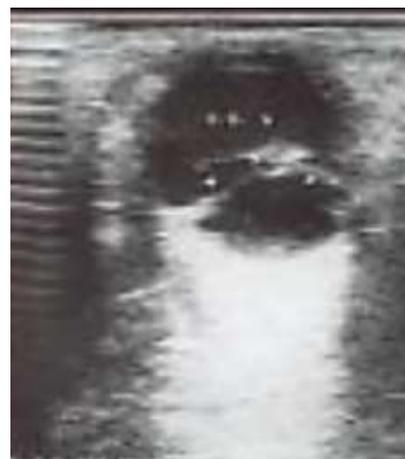

17. Какие изменения стекловидного тела определяются на УЗИ?



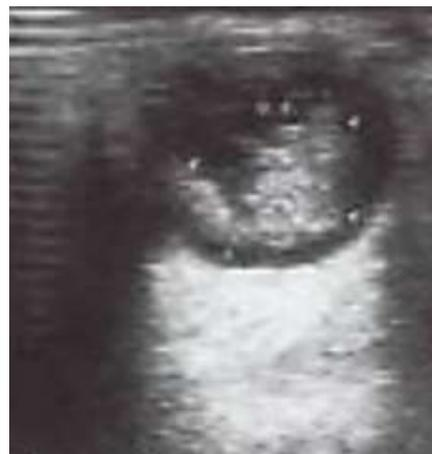

18. Какие изменения стекловидного тела определяются на УЗИ?



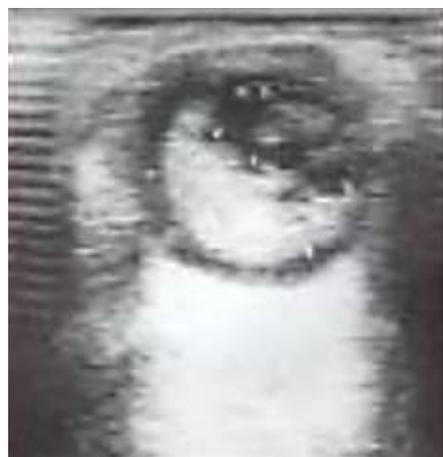

19. Какие изменения стекловидного тела определяются на УЗИ?



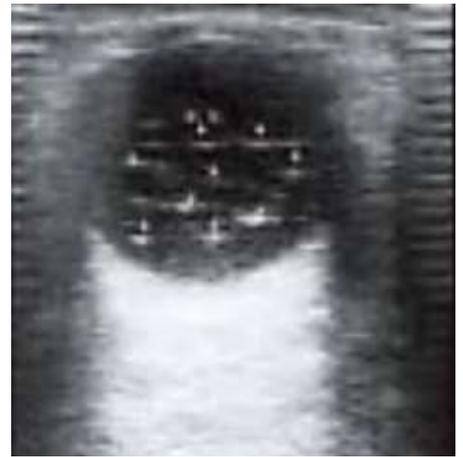

20. Какие изменения стекловидного тела определяются на УЗИ?



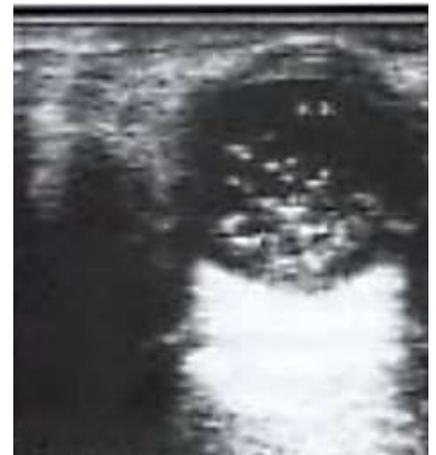

21. Какая врожденная патология сетчатки видна при УЗИ?



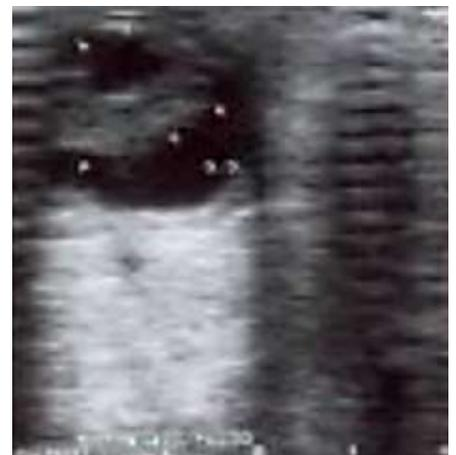

22. Какие изменения стекловидного тела определяются на УЗИ?



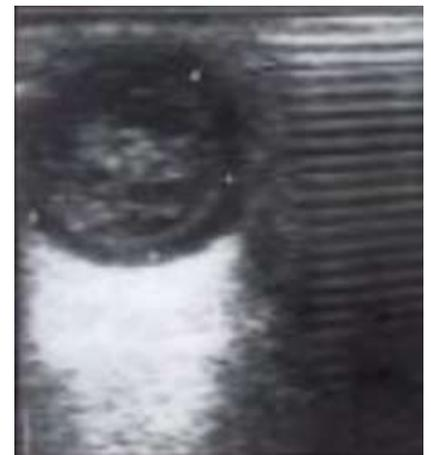

23. Какие изменения определяются при УЗИ?



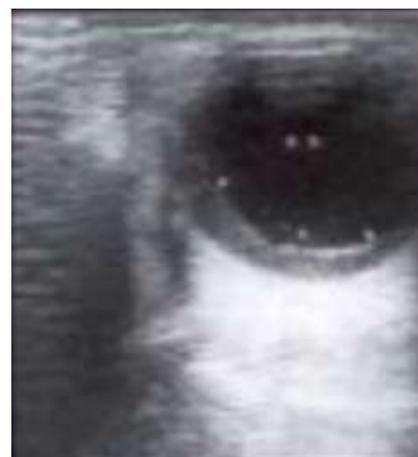

24. Какие изменения сетчатки видны при УЗИ?



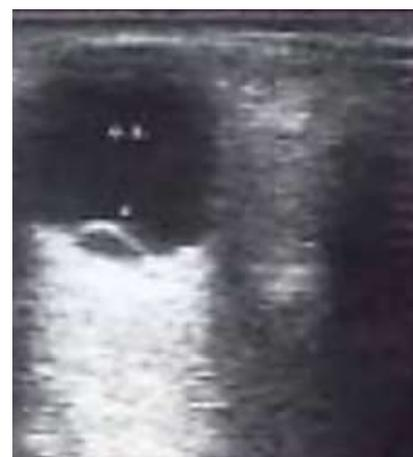

25. Какие изменения сетчатки видны при УЗИ?



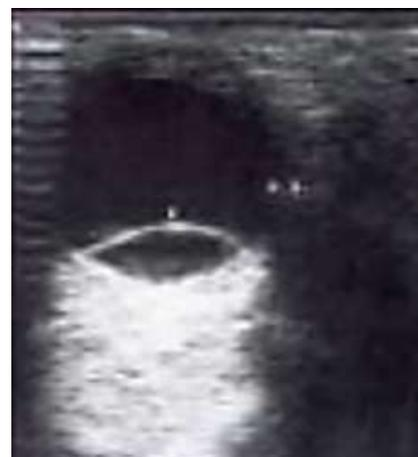

26. Какие изменения сетчатки видны при УЗИ?



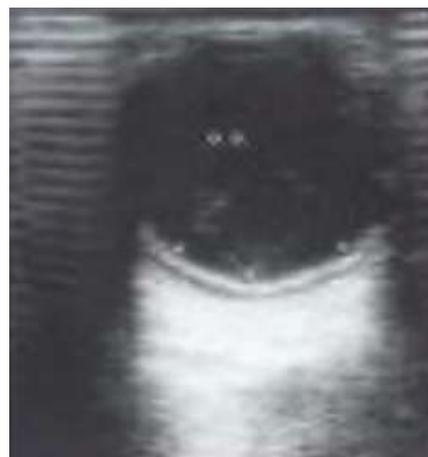

27. Какие изменения сетчатки видны при УЗИ?



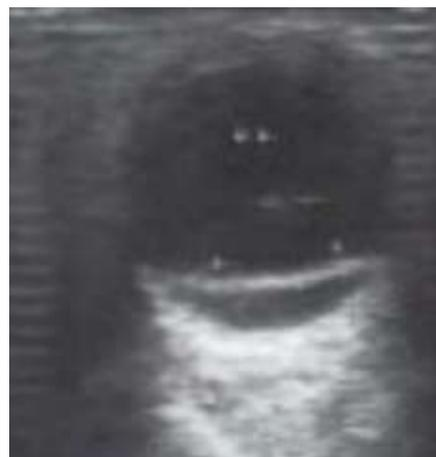

28. Какие изменения сетчатки видны при УЗИ?



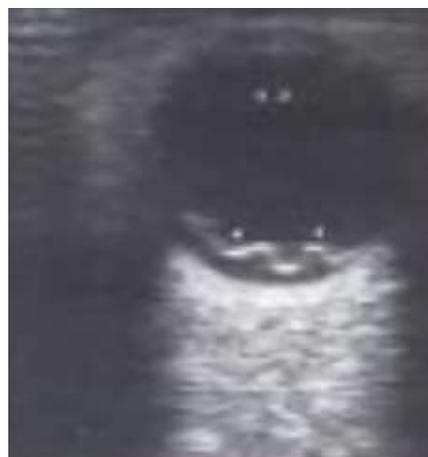

29. Какие изменения сетчатки видны при УЗИ?



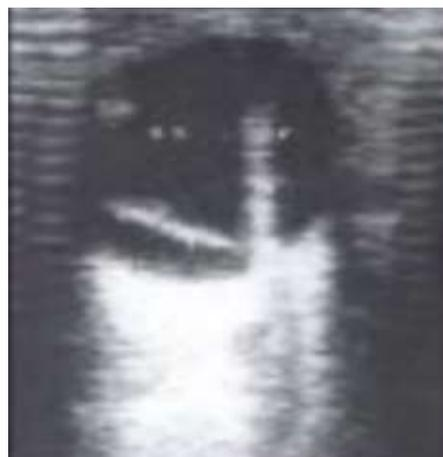

30. Какие изменения сетчатки видны при УЗИ?



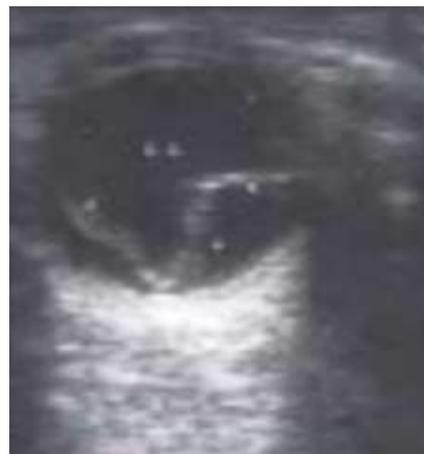

31. Какие изменения сетчатки видны при УЗИ?



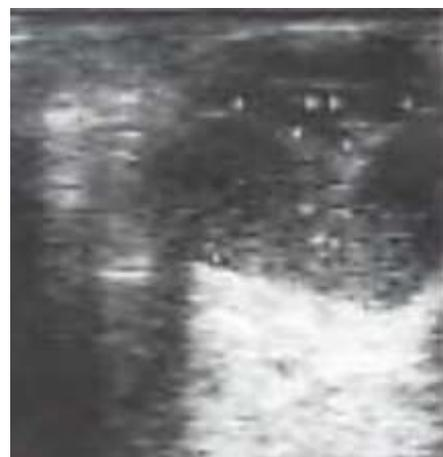

32. Какие изменения сетчатки видны при УЗИ?



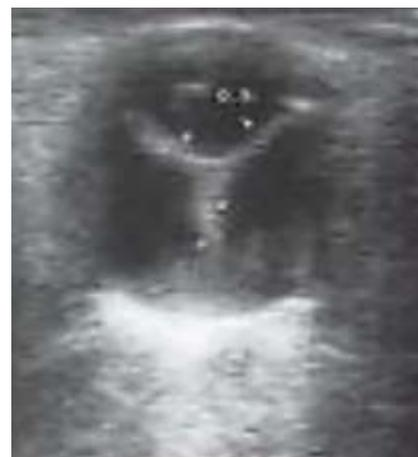

33. Какие изменения сетчатки видны при УЗИ?



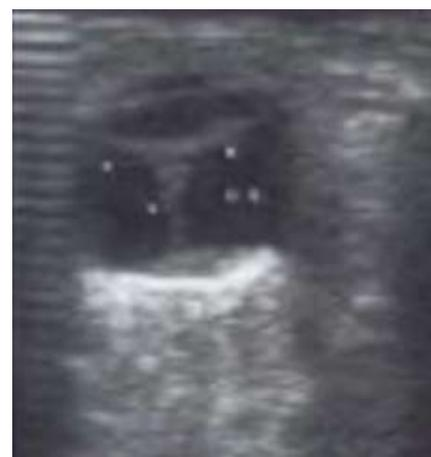

34. Какие изменения сетчатки видны при УЗИ?



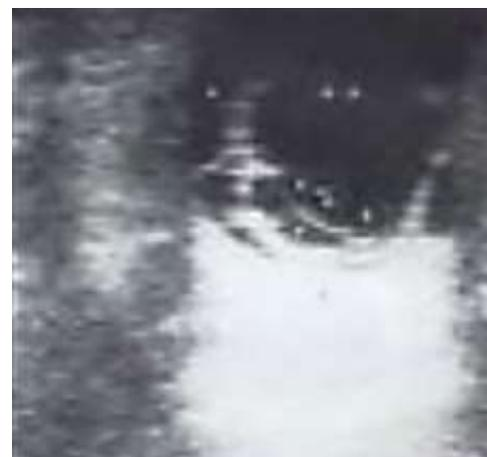

35. Какие изменения сетчатки видны при УЗИ?



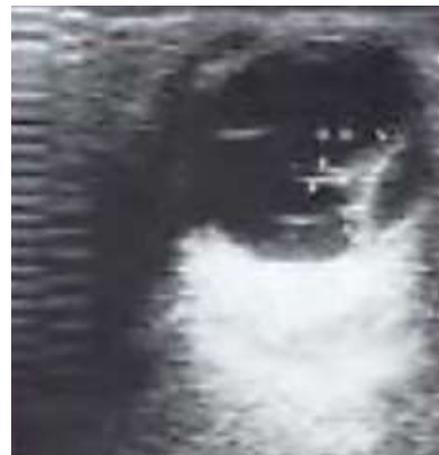

36. Какие изменения сетчатки видны при УЗИ?



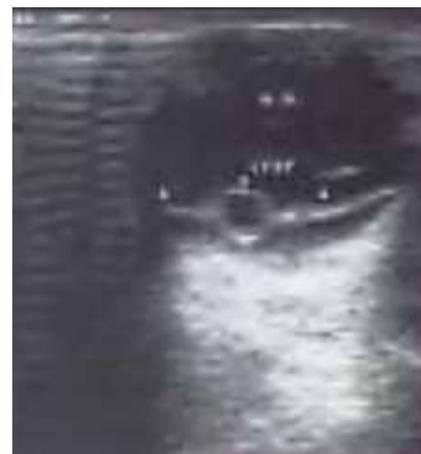

37. Какое изменение глазного яблока видно при УЗИ после оперативного вмешательства?



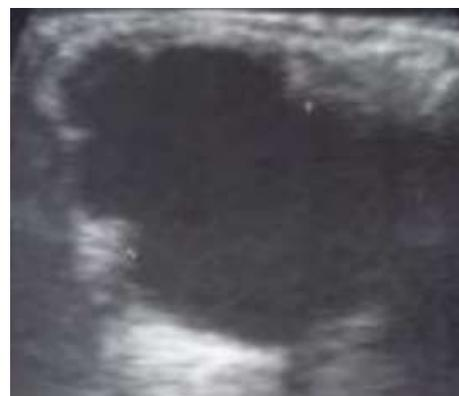

38. Какое изменение глазного яблока видно при УЗИ после оперативного вмешательства?



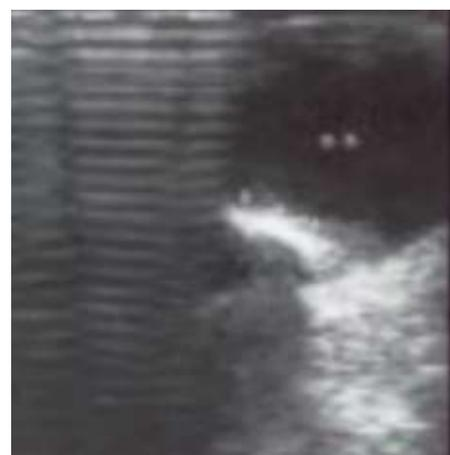

39. Какие изменения глазного яблока и сетчатки видны при УЗИ после оперативного вмешательства?



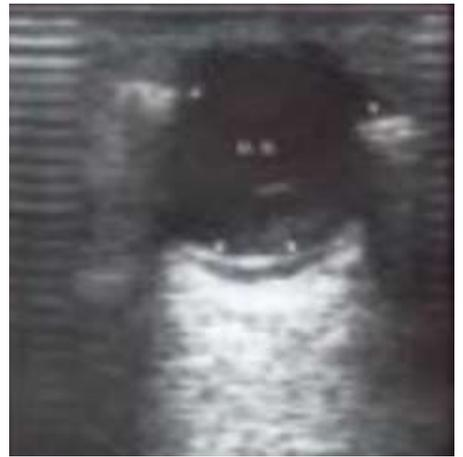

40. Какие изменения сосудистого тракта можно предположить при проведении УЗИ?



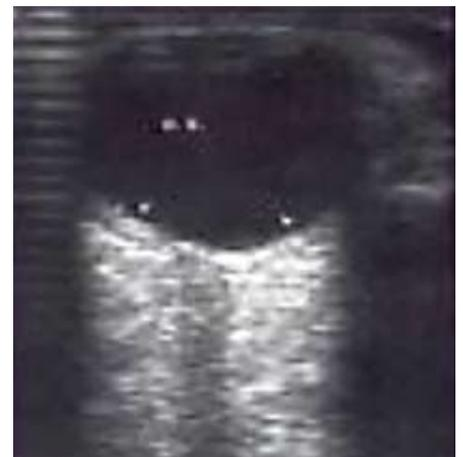

41. Какую патологию сосудистого тракта можно видеть при УЗИ после оперативного вмешательства?



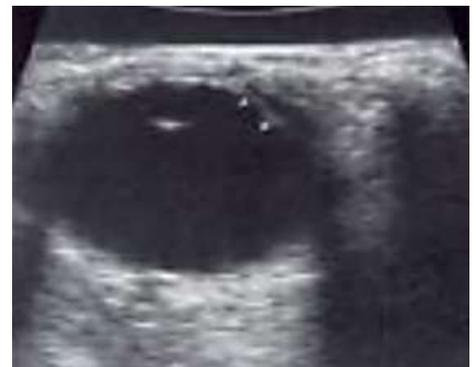

42. Какую патологию сосудистой оболочки можно видеть при УЗИ?



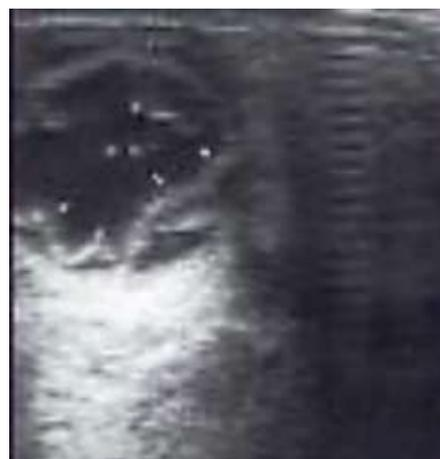

43. Какую патологию сосудистой оболочки можно видеть при УЗИ?



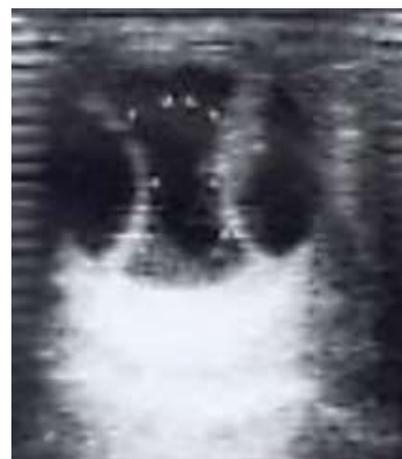

44. Какую патологию сосудистой оболочки и сетчатки можно видеть при УЗИ?



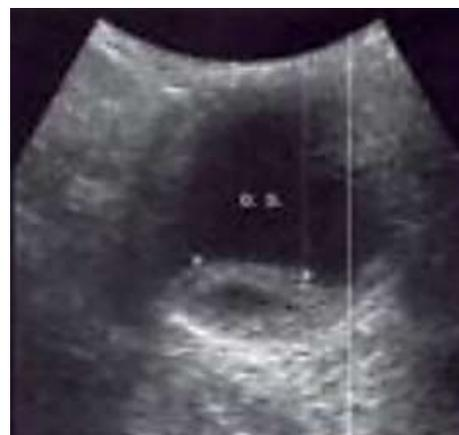

45. Какую патологию сосудистой оболочки можно видеть при УЗИ?



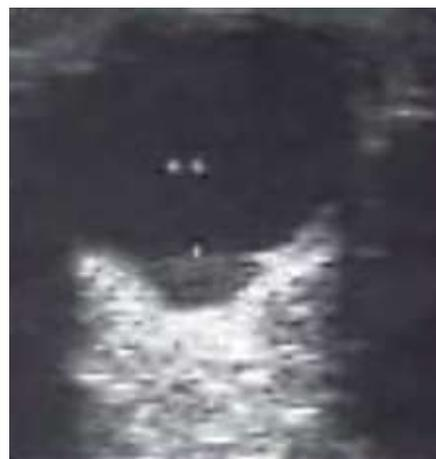

46. Какую патологию сосудистой оболочки и сетчатки можно видеть при УЗИ?



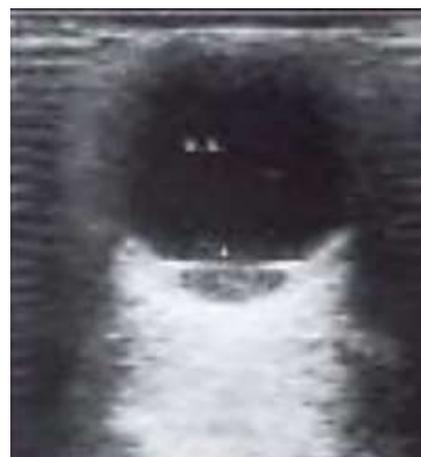

47. Какая патология глазного яблока видна при УЗИ?



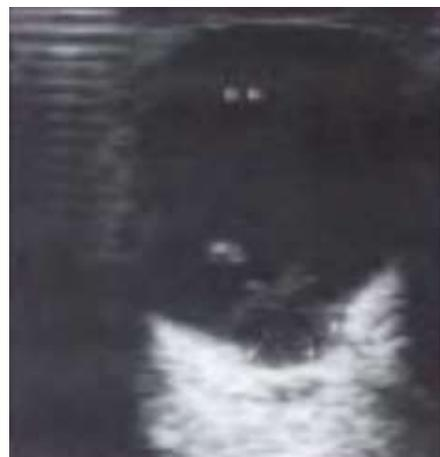

48. Какую патологию зрительного нерва можно видеть при УЗИ?



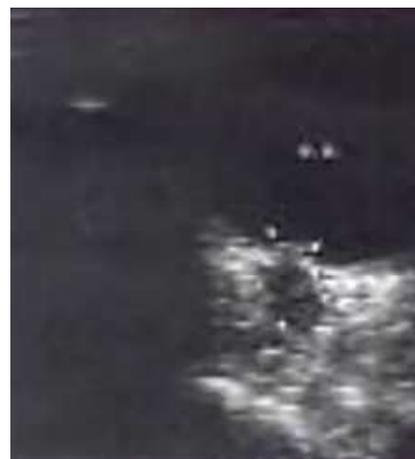

49. Какую патологию зрительного нерва можно видеть при УЗИ?



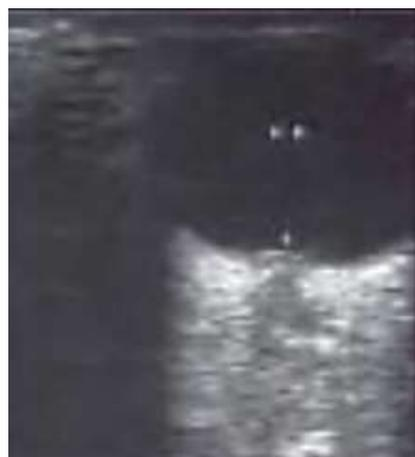

50. Какую патологию зрительного нерва (по сравнению с нормой – слева) можно видеть при УЗИ?



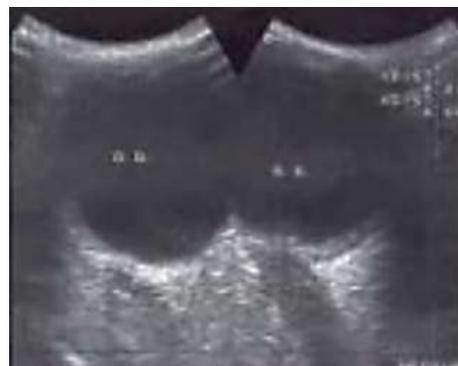

51. Какую патологию зрительного нерва можно видеть при УЗИ?



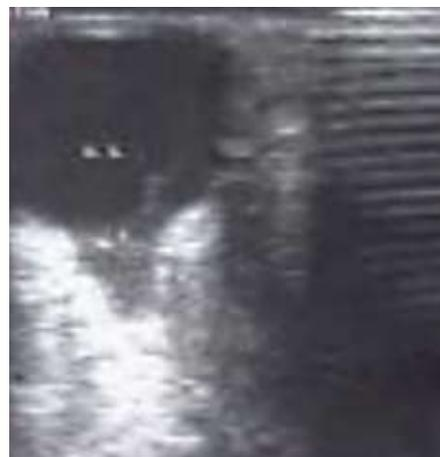

52. В каком отделе глазного яблока локализуется внутриглазное инородное тело?



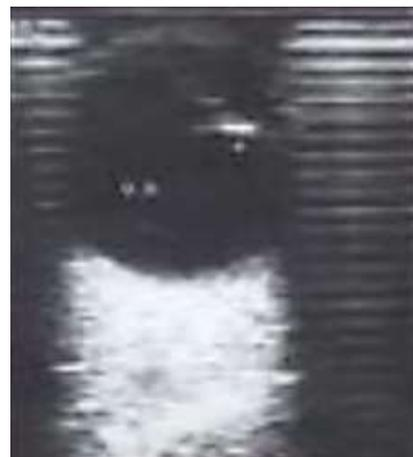

53. В каком отделе глазного яблока локализуется внутриглазное инородное тело?



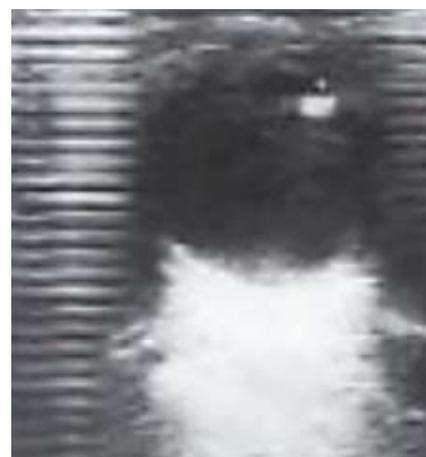

54. В каком отделе глазного яблока локализуется внутриглазное инородное тело?



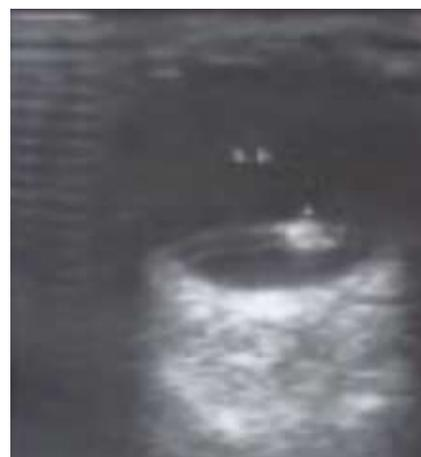

55. В каком отделе глазного яблока локализуется внутриглазное инородное тело?



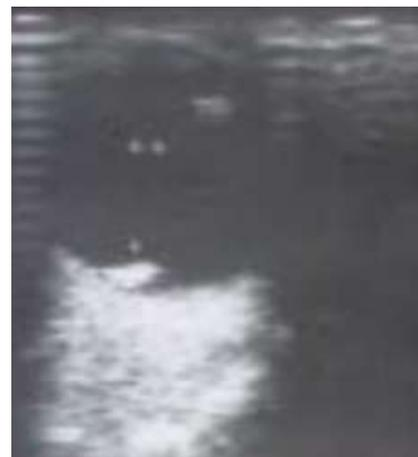

56. В каком отделе глазного яблока локализуется внутриглазное инородное тело?



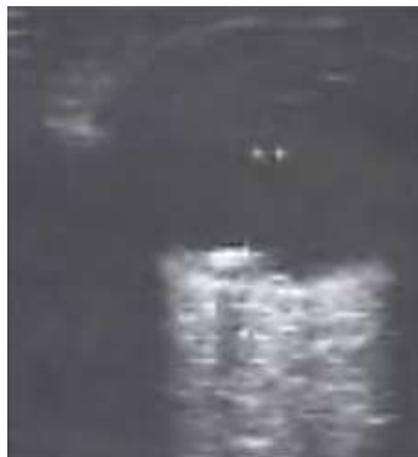

57. Какая патология глазного яблока видна при УЗИ?



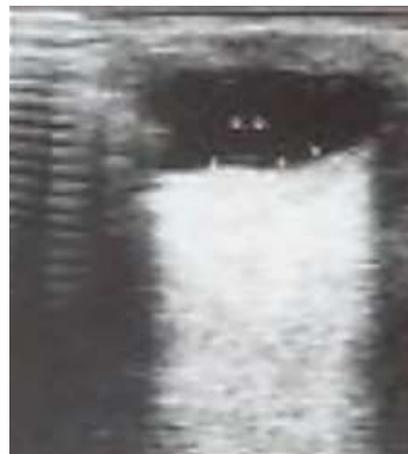

58. Какая патология глазного яблока и сетчатки видна при УЗИ?



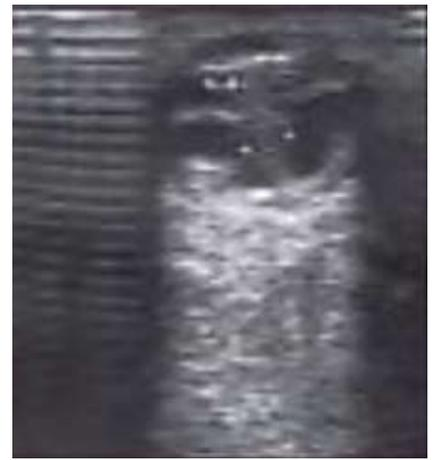

59. Какая патология глазного яблока видна при УЗИ?



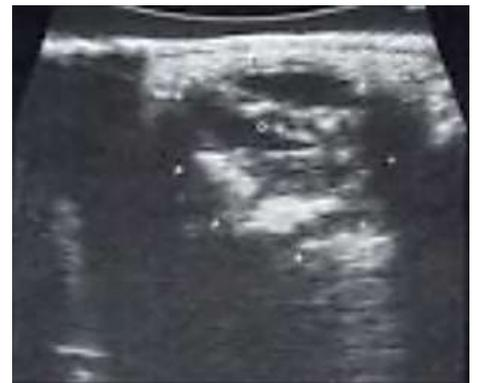

60. Какая патология глазного яблока вследствие травмы, и где находится инородное тело видное при УЗИ?



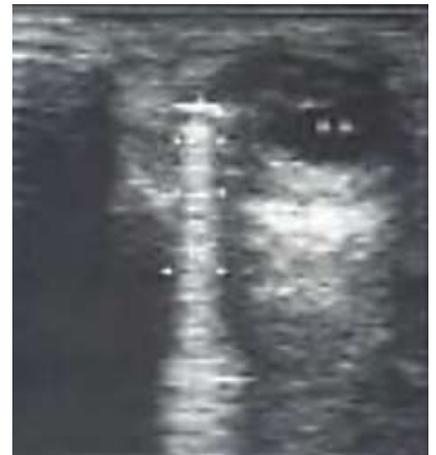

61. Какая патология глазного яблока видна при УЗИ?



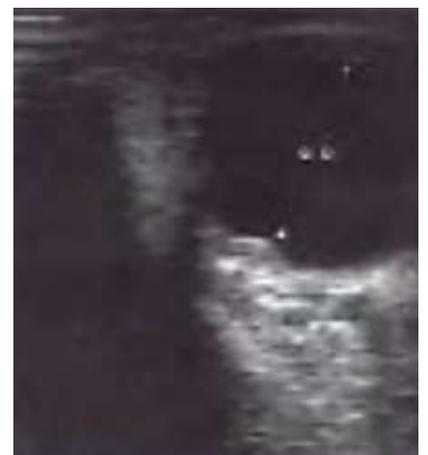

62. Какая патология глазного яблока видна при УЗИ?



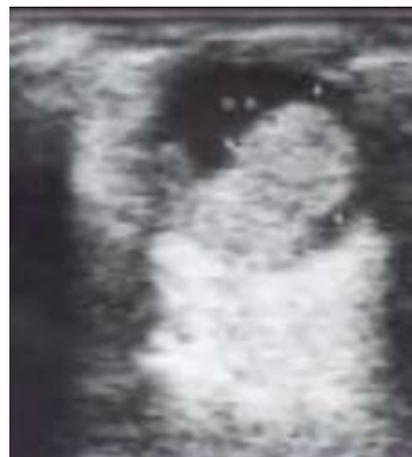

63. Какая патология глазного яблока видна при УЗИ?



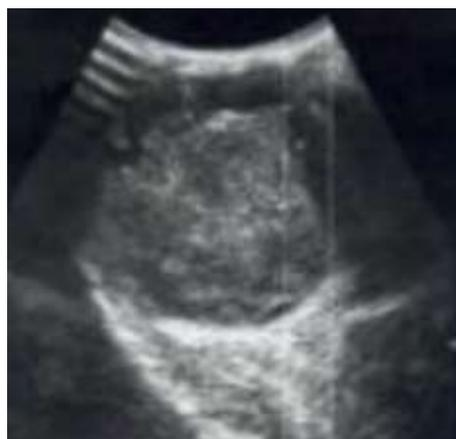

64. Какой вид УЗИ применен при диагностике меланомы хориоидеи?



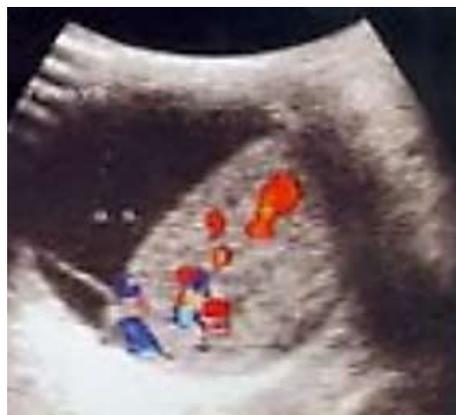

65. Какое новообразование диагностировано при УЗИ?



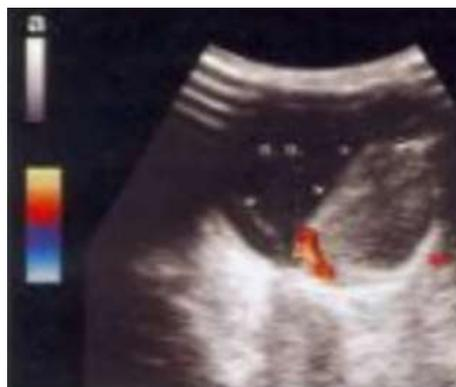

66. Какое новообразование диагностировано при УЗИ?



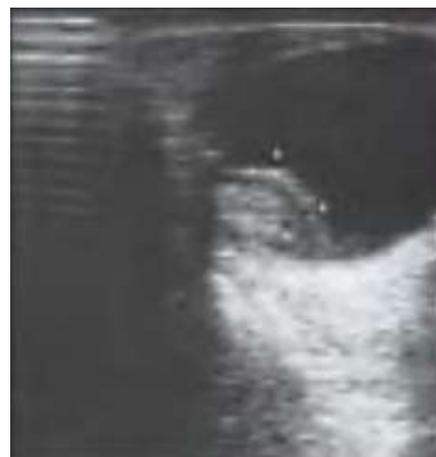

67. Какое новообразование диагностировано при УЗИ?



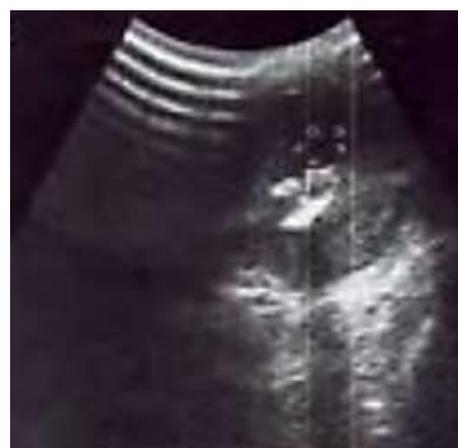

68. Какое новообразование диагностировано при УЗИ?



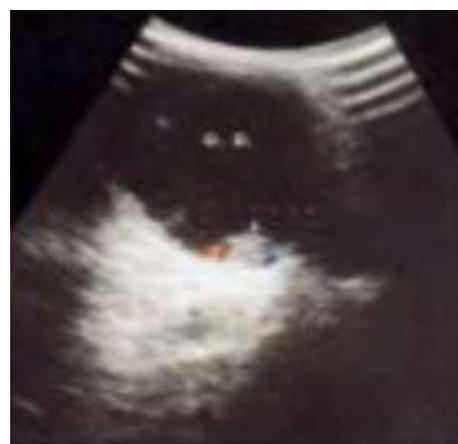

69. Какая патология глазного яблока видна при УЗИ?



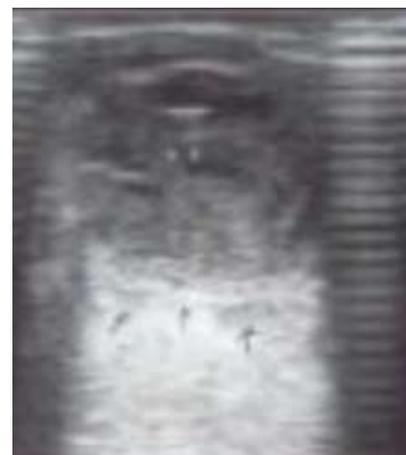

70. Какое новообразование органа зрения видно при УЗИ?



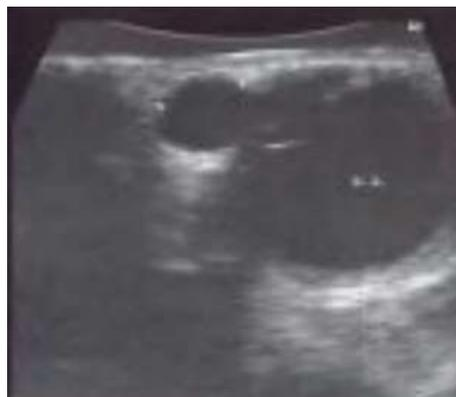

71. Какое новообразование органа зрения видно при УЗИ?



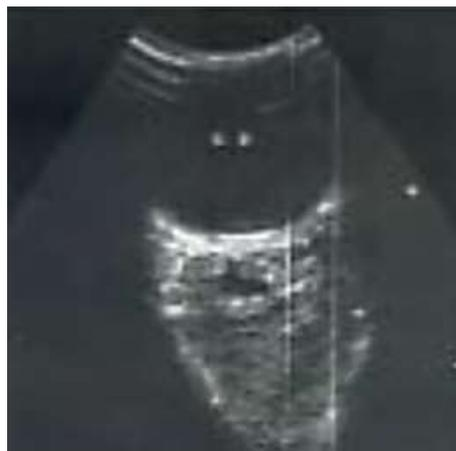

72. Какое новообразование органа зрения видно при УЗИ?



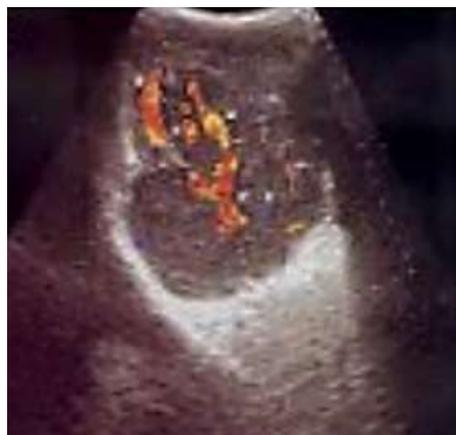

73. Диагностируйте при УЗИ новообразование зрительного нерва.



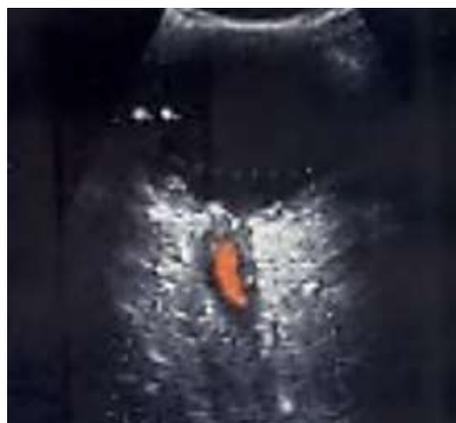

74. Какая патология глазного яблока диагностирована при УЗИ?

